

The image features a composite background. On the left, a close-up photograph shows a person's foot in a black and white sneaker with a perforated upper, positioned on a blue treadmill belt. Overlaid on this is a semi-transparent anatomical diagram of the foot and ankle, showing the bones, tendons, and ligaments in shades of orange and yellow. The diagram highlights the arch and heel area. On the right side of the image, there is a block of text in a bold, orange, sans-serif font.

**Клинический опыт  
применения препаратов  
группы  
MD-Collagen  
при спортивных травмах  
у детей и подростков**



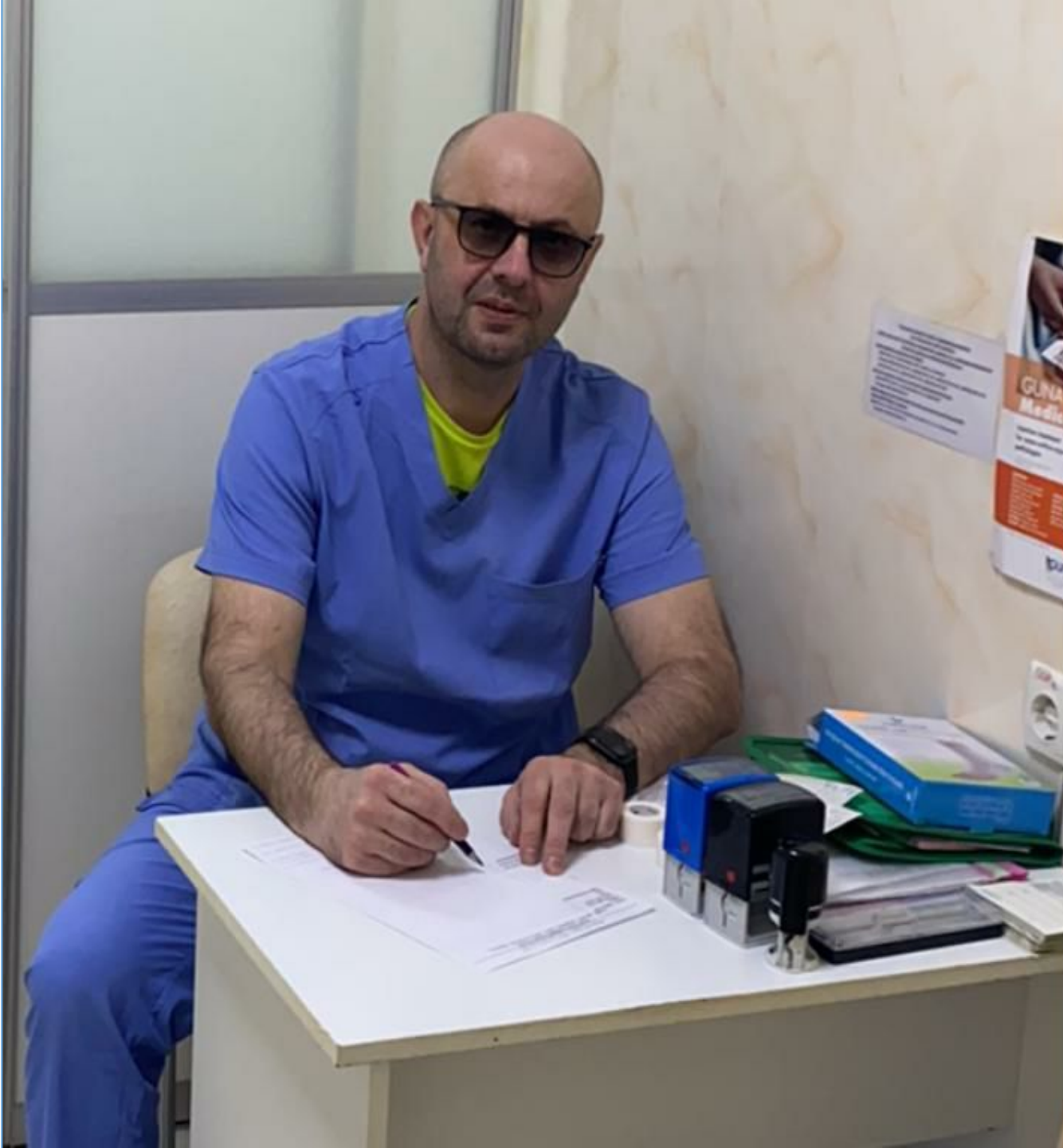

3

**Детский и взрослый ортопед-травматолог,  
врач спортивной медицины, секретарь  
Ассоциации спортивной медицины  
Украины**

**Опыт работы 22 года**

*Киев, БСМП, отделение политравмы (10 лет)*

*ЦРБ, Борисполь (4 года)*

*Киев, пол-ка № 2 Дарницкого р-она (4 года)*

*Клиника «Оксфорд-Медикал»*

*Клиника Европейской ортопедии*

*МЦ «Велес»*

*Стажировка в госпиталях западной Флориды  
(США) 2004*

# Цели Ассоциации спортивной медицины Украины

- Проведение обучения, с передачей передового опыта и навыков, спортивных врачей, ортопедов-травматологов, врачей спортивной медицины, реабилитологов, вертебрологов, остеопатов, невропатологов и врачей других медицинских специальностей, осуществляющих лечение спортсменов на всех этапах, повышение их квалификации.
- Обеспечение профессиональной диагностики, лечения и реабилитации спортсменов.
- Активное взаимодействие со спортивно-медицинскими ассоциациями мира для обмена опытом и внедрения новых инновационных технологий в лечебный процесс.
- Развитие спортивной медицины как направления науки.
- Разработка новых передовых схем лечения, реабилитации, диет и спортивного питания спортсменов.
- Профилактика профессиональных заболеваний и травм у спортсменов.
- Разработка новых методик подготовки спортсменов к спортивным мероприятиям, соревнованиям и состязаниям.
- Обеспечение неотложной медицинской помощи, в том числе, с внедрением и проведением оперативного лечения 4 уровня сложности как высокотехнологичного процесса.
- Усовершенствование и повышение уровня квалификации врачей спортивных команд и национальных сборных, национальной спортивной медицины в регионах Украины до уровня мировых стандартов.

# Пациентка, 11 лет

## Бальные и спортивные танцы

Подготовка к чемпионату мира. Выраженный болевой синдром пятого плюснефалангового сустава правой стопы, значительно затрудняющий тренировки.

- **MD-Poly**
- **MD-Neural**

По 1 флакону на процедуру,  
1 раз в 3 дня

Подкожно, в анатомическую зону сустава и триггерные точки

Заметное улучшение состояния после второй процедуры.

Курс: 10  
процедур

# Пациент, 14 лет

## Бокс

Подготовка к соревнованиям.

Хронические боли в дельтовидных мышцах, усиливаются в процессе и после тренировки.

- **MD-Muscle**
  - **MD-Neural**
- По 2 флакона на процедуру,  
1 раз в 3 дня

Внутримышечно, в триггерные точки передней, средней и задней дельтовидных мышц

Курс: 5 процедур

# Пациент, 13 лет

## Плавание

Функциональная перегрузка правого тазобедренного сустава. Болевой синдром, статико-динамические нарушения.

- **MD-Hip**
- **MD-Muscle**

По 2 флакона на процедуру,  
1 раз в 3-5 дней

Периартикулярно, под контролем УЗИ + в актуальные анатомические зоны нарушений.

Положительная динамика (уменьшение болей) после первой процедуры  
Заметное улучшение после третьей процедуры.

Курс: 10  
процедур

# Пациент, 21 год

## Вольная борьба

Остеохондроз поясничного отдела позвоночника

Протрузии, грыжа межпозвоночного диска на уровне L5-S1

- **MD-Lumbar**
  - **MD-Muscle**
- По 2 флакона на процедуру,  
1 раз в 3-5 дней

Подкожно, паравертебрально и между остистыми отростками (поясничный отдел)

Заметное улучшение состояния после второй процедуры.

**Курс: 5 - 10 процедур**

## Клинический опыт применения у футболистов

- **MD-Small joints**
- **MD-Tissue**
- **MD-Neural**

По 1 флакону на процедуру,  
1 раз в 3-5-7 дней

Несколько пациентов с хроническим воспалением таранно-малоберцовой связки.

Подкожно, в анатомическую зону патологии.

Курс: 5 – 10 процедур